- **Região cárdica (2)**

As **glândulas cárdicas (Gc)** são glândulas tubulosas simples com a extremidade inferior enovelada. Elas são revestidas por células secretoras de muco e têm estrutura semelhante às glândulas esofágicas cárdicas encontradas na mucosa do esôfago.



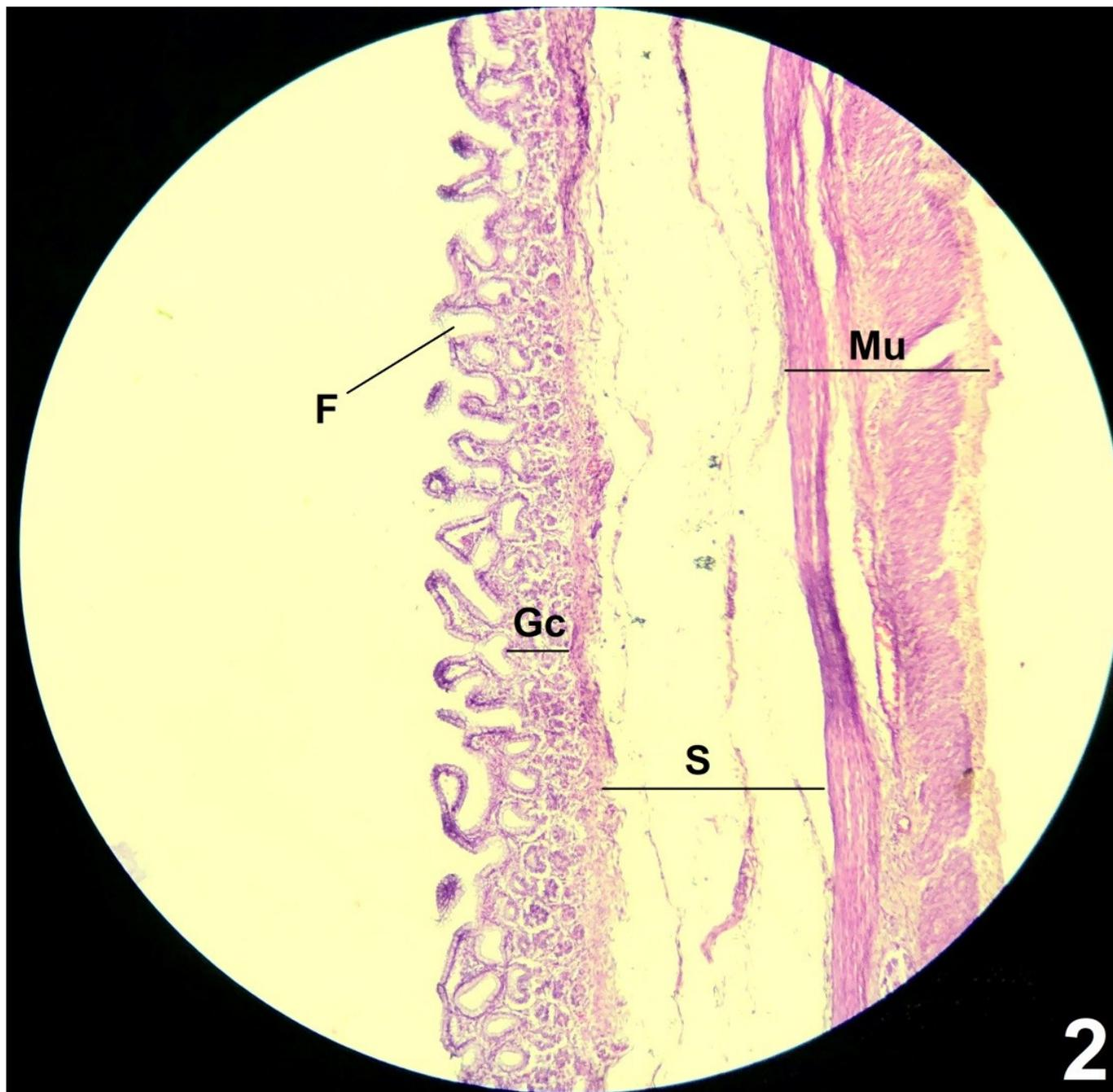

**Região cárdica do estômago (2).** \* F - fossetas ou foveolas gástricas; Gc – glândulas cárdicas; S – submucosa; Mu – camada muscular.



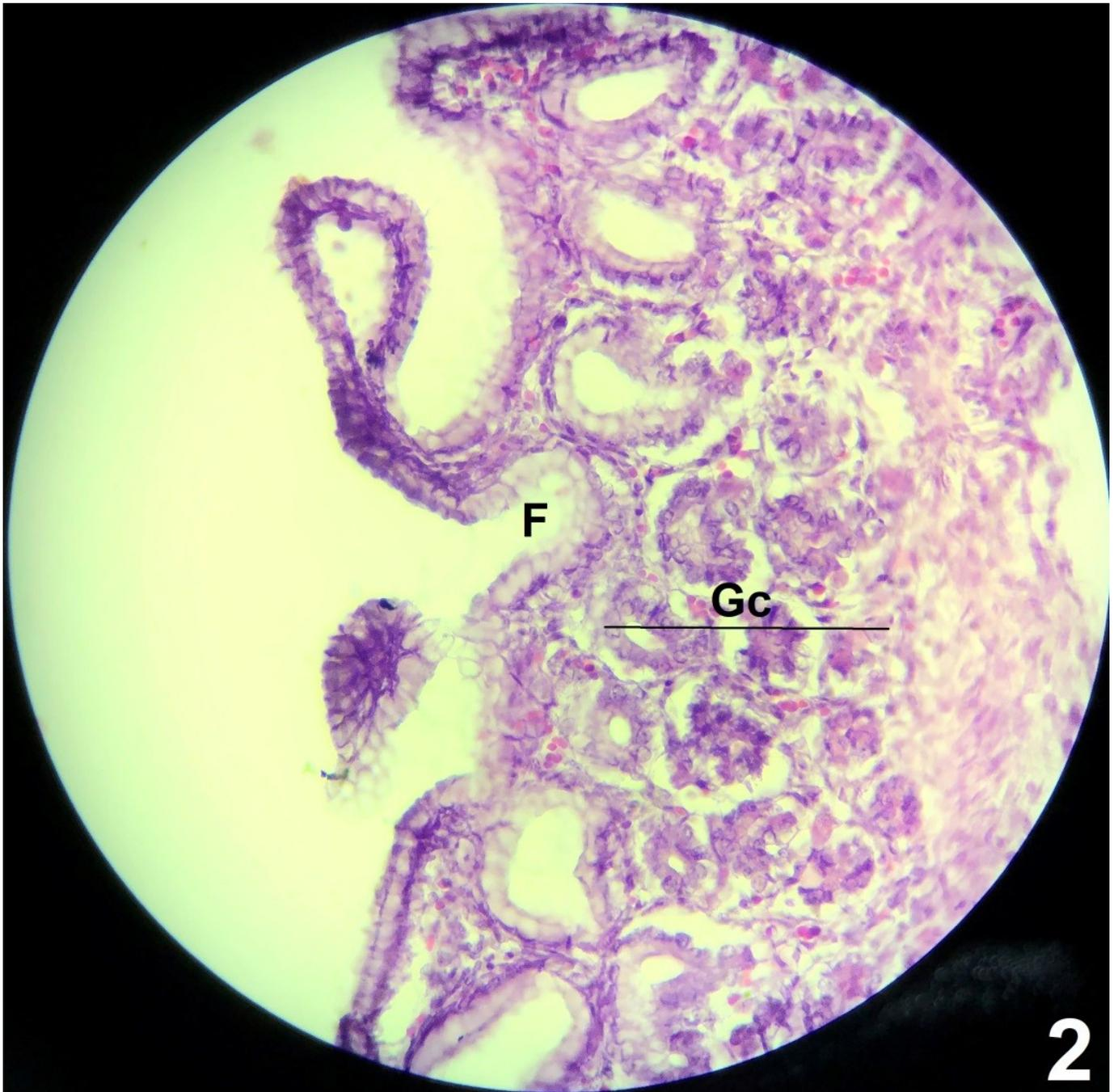

Região cárdica do estômago (2). \* F - fossetas ou fovéolas gástricas; Gc – glândulas cárdicas.